Zuchttauglichkeitsprüfung

Es darf jeder Hund erst dann zur Zucht verwendet werden, wenn er auf seine Zuchttauglichkeit überprüft wurde. Nachstehende Beurteilung in Bezug auf die Zuchttauglichkeit darf nur von einem für die Hunderasse zuständigen Formrichter oder Zuchtwart vorgenommen werden.

Gebisskarte - fehlende Zähne bitte streichen



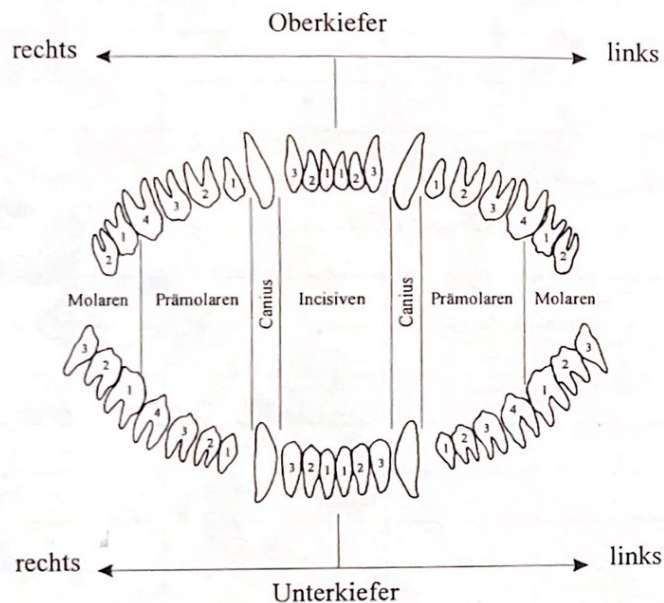

Beurteilung des Gebisses: DCC

- | | | | |
|--|--|--|---|
| kräftig ☐ | normal ☒ | schwach ☐ | Scherengebiss ☒ |
| Vorbiss ☐ | Zangengebiss ☐ | Staupegebiss ☐ | kariöses Gebiss ☐ |
| unregelmäßiger Sitz der Schneidezähne: | | | |
| Kreuzgebiss ☐ | Kulissengebiss ☐ | Palisadengebiss ☐ | |
| Fischmaul ☐ | Schiefmaul ☐ | | |

Gebäude: quadratisch, lang, kurz, leicht, schwer, hoch, normal
(Zutreffendes unterstreichen)

- | | |
|---|----------------------------------|
| Kopf: <u>belle féminine</u> | Augen: <u>Noir</u> |
| Nase: <u>Correct</u> | Ohren: <u>Correct</u> |
| Fang: <u>bon</u> | Lefzen: <u>Fermé</u> |
| Hals: <u>bonne</u> | Schultern: <u>Correct</u> |
| Hinterhand: <u>Correct</u> | Vorderhand: <u>bonne</u> |
| Widerrist: <u>59 cm</u> | Länge: <u>Correct</u> |
| Pfoten: <u>Fermé</u> | |
| Kruppe: <u>Trop angulé</u> | Brust: <u>Fort</u> |
| Rücken: <u>droit</u> | Bauchlinie: <u>Correct</u> |
| Muskulatur: <u>Fort</u> | Knochenbau: <u>Fort</u> |
| Gangart: <u>parallèle</u> | Winkelung: <u>parallèle</u> |
| Haarkleid: <u>Correct</u> | Pigmente: <u>complete</u> |
| Bänder: <u>équilibré</u> | Hoden: <u>—</u> |
| Wesen: <u>excellent</u> | Nerven: <u>Bonne</u> |
| Aufmerksamkeit: <u>parfait</u> | |
| Gesamterscheinung: <u>Facture queue avec</u> | |
| <u>certificat, jolie chienne féminine</u> | |
| Zuchttauglichkeit nach genauer Überprüfung des Hundes | |
| am: <u>11/03</u> | in: <u>St Etienne le Reclard</u> |
| bestanden - nicht bestanden | |

Begründung des Zuchtverbotes:

VALIDÉ

Unterschrift des Formrichters / Zuchtwartes



UCFAS

Union Cynophile Française
Altdeutsche Schäferhunde



Remarques :

N° : 106

Datum/Date/Date : 22 / 06 / 2019 In/A/At : Sr Germain Laval

Rasse/Race/Breed : Altdeutscher Schäferhund Geschlecht/Sexe/Gender : Femelle

ZB.-NR/Pédigrée/Pedigree : IHR 2190352 Geworfen/Né(e) le/Birth : 22 / 01 / 2019

Name/Nom/Name : PHOEBE de la Louve du Cottapré

Klasse/Classe/Class : BABY

Farbe/Couleur/Coat color : fauve charbonné

Kopf/Tête/Head : puissante

Fang/Museau/Muzzle : puissant fort avec un bon stop

Augen/Yeux/Eyes : pourraient être plus foncés

Gebiss/Dentition/Teeth : en construction

Ohren/Oreilles/Ears : correct

Rumpf/Corps/Body : fort

Vorderhand/Membres antérieurs/Forequarters : Parallèle

Hinterhand/Membres postérieurs/Hindquarters : bien angulés

Haar u. Pigment/Poils et pigmentation/Fur and pigmentation : très beau poil très belle pigmentation

Rute/Queue/Tail : les 2 vertèbres en bout de queue sont sautoies

Pfoten/Coussinets et griffes/Pads and nails : fermés

Gänge/Allure/Gaits : très belle allure

Hoden/Testicules/Testicles : Vorhanden/En place/In Place ☐ Fehler/Faute/Defect: ☐

Gesamterscheinung/Présentation générale/General appearance : très belle chienne puissante

Zeichen/Caractère/Temper : remarquable

Bewertung/Evaluation/Assessment : Prometteuse

Titel/Titre/Title :

Endausscheidung/Finaliste/Finalist : Ja/Oui/Yes ☐ Nein/Non/No ☐

Signature du juge :

Zuchtwart &
Zuchtrichter
Martina Blumenschein
im KGFD e.V.

RÉGIONALE D'ÉLEVAGE

SAINT GERMAIN LAVAL
22 & 23 JUIN 2019

DIPLÔME D'HONNEUR

PHOEBE de la Louve du Cottapré

N°106 *Classe BABY Femelles*

Qualificatif : EXCELLENT ☐ TRES BON ☐
 BON ☐ ASSEZ BON ☐
 TRES PROMETTEUR ☐ PROMETTEUR ☒



Union Cynophile Française
Altdeutsche Schäferhunde

Club de race affilié à TIHR e.V.



De Auge



Zuchtverband für die Schäferhunde
Zuchtgericht
Marlene Büchel
im KSP e.V.



☐ **Dr FLASSE Bernard**
Dipl. CES Chirurgie orthopédique
et ostéo-articulaire animales
Chirurgie générale thoracique, rachis

☐ **Dr Zaccari Julie**
Cardiologie- Echographie
Abdominale et thoracique

☐ **Dr JAMBERS Dominique**
Médecine Interne- Chirurgie générale
DE Ophtalmologie vétérinaire

☐ **Dr LAMBERT Arnaud**
Osteopathie-Revalidation

☐ **Dr TROCH Julie**
Médecine Générale

☐ **Dr MAILLEUX Bénédicte**
Troubles du Comportement animal

15/09/2020

Concerne: ctrl radiographique queue

Animal : PHOEBE, chip 967000010127969, chienne DAB 22/01/2019

Propriétaire : Mme MOREAU Marie-Pascale

Je soussigné, Dr Flasse Bernard-OMV 3438, Médecin Vétérinaire, déclare avoir réalisé la radiographie de la queue (extrémité) de la chienne PHOEBE sus-mentionnée.

Compte-tenu de l'image radiographique, il s'avère que l'avant dernière coccygienne a été fracturée dans le 1/3 proximal avec consolidation osseuse et léger basculement latéralisé de la partie craniale(amenant une diminution de l'espace inter-vertébral , en comparaison des autres espaces visibles)

Je déclare donc, sur l'honneur , que l'image Rx est seulement compatible avec un trauma (et non une fusion congénitale)

Dr Flasse Bernard-DVM
CES ENVT Chirurgie orthopédique, ostéo-articulaire, traumatologie et neuro-chirurgie
Lic. PTH/THR Universal Hip, Biomedtrix LLC, NJ, USA
Lic.TPLO ,SLOCUM inc., OR, USA
Lic. Interventional radiology,INFINITI MEDICAL,CA,USA
AO-ESVOT-VOS member

Centre Vétérinaire Beumont -C.V.B
V.H.C sprl
www.centreveterinairebeumont.be
www.orthopedie-veterinaire-wavre.be
+32(0)10228052
@ : centre.veterinaire.beumont@gmail.com

Taille de l'image : 1350 x 1692
NF : -2047 LF : 4096

Phoebe 150920-5 (19 m , 19 m)
Unnamed

Zoom : 312%
Im : 1/1 Series: 2
LittleEndianExplicit

15/09/20 16:50:30
Made In OsiriX

